

ГОСУДАРСТВЕННОЕ АВТОНОМНОЕ
УЧРЕЖДЕНИЕ ЗДРАВООХРАНЕНИЯ
РЕСПУБЛИКИ ТАТАРСТАН
«БОЛЬНИЦА СКОРОЙ
МЕДИЦИНСКОЙ ПОМОЩИ»
(ГАУЗ РТ «БСМП»)
423803, Республика Татарстан,
г. Набережные Челны,
пр. Набережночелнинский, д. 18



Instagram:bsmpchelny



ТАТАРСТАН РЕСПУБЛИКАСЫ
СƏЛАМƏТЛЕК САКЛАУ ДƏУЛƏТ
АВТОНОМ УЧРЕЖДЕНИЯСЕ «АШЫГЬ
МЕДИЦИНА ЯРДƏМЕ КҮРСƏТҮ
ХАСТАХАНƏСЕ»
(ТР ССДАУ «АМЯКХ»)
423803, Татарстан Республикасы,
Яр Чаллы шəһəре,
Яр Чаллы проспекты, 18 нчы йорт

Patient Name: Russkikh G.M. Patient ID: 9201841936 DOB: 7/11/1945 Study Name: 8-927-496-75-79
Study Date: 8/17/2021 пр. Набережночелнинский, д. 18 тел: (8552) 30-49-71

3 Hr Wholebody [Masked] 8/17/2021



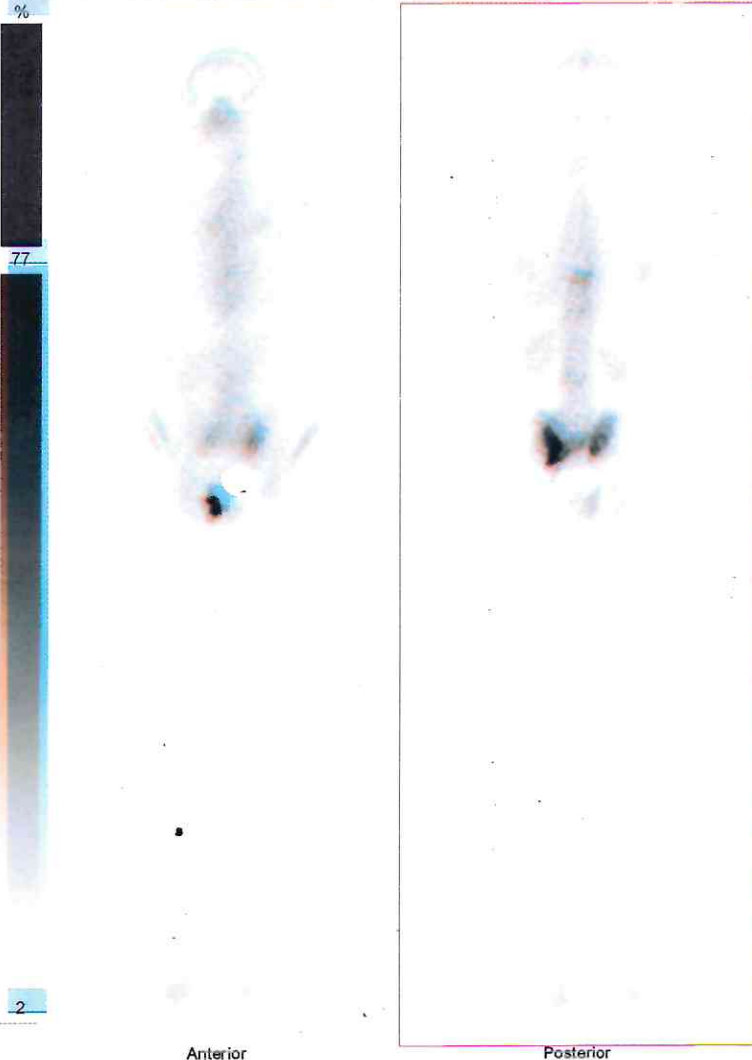

Anterior

Posterior

ОФЭКТ SIEMENS SYMBIA E

Ф.И.О. пациента: Русских Г.М.
Год рождения: 1945
Эффективная доза: 2,8 мЗв
Отделение: ОПМУ
Цель исследования: mts?
Дата обследования: 17 августа 2021 г.
РФП: ^{99m}Tc-пирфотех
Пол: Жен.
Активность: 500 МБк
Масса тела: 65 кг

ОСТЕОСЦИНТИГРАФИЯ

При полипозиционной сцинтиграфии скелета выполненных в передней и задней прямых проекциях отчетливо визуализируется включение пирфотеха костные структуры. Распределение радиофармпрепарата соответствует возрастной норме. На сцинтиграммах определяется неоднородная патологическая гиперфиксация РФП в проекции тела Th7, боковых масс крестца с обеих сторон, лонной кости справа – больше данных за mts.

Остаточная радиоактивность в почках мочевыводящих путях соответствует времени исследования.

Рекомендовано: Контроль в динамике через 12 месяцев.

Врач лучевой диагностики:



Цыренова Т.Д.